

Hier steht eine Anzeige.

 Springer

Auflösung

Onychodystrophia mediana canaliformis



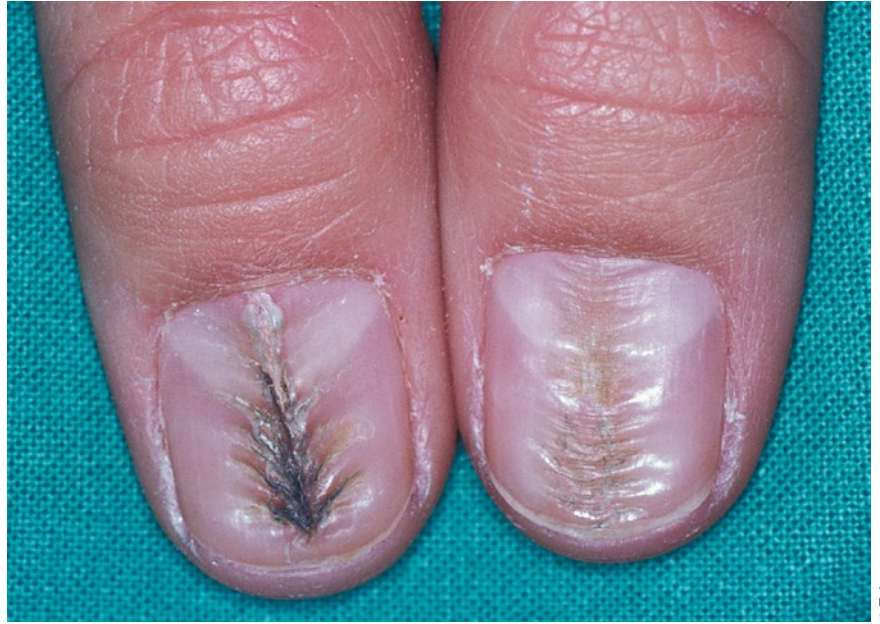

© T. Jansen

Die Diagnose lautete Onychodystrophia mediana canaliformis.

Diagnose und Ätiologie

Das Krankheitsbild unklarer Ätiologie wurde erstmals 1928 von dem deutschen Dermatologen Julius Heller beschrieben. Derartige Nagelveränderungen entstehen sowohl ein- als auch beidseitig. Eine familiäre Häufung wurde beobachtet. Nach monate- bis jahrelangen Verläufen kommen spontane Rückbildungen vor, jedoch sind Rezidive häufig. Wahrscheinlich handelt es sich um eine durch wiederholte traumatische Einwirkung bedingte kanalförmige Nagelveränderung, für die Tic-artige oder gewohnheitsmäßige Manipulationen im Bereich des proximalen Nagelfalzes des Daumens verantwortlich gemacht werden.

Therapie

Bei ausgeprägter klinischer Symptomatik und Therapieresistenz sowie Ver-

dacht auf psychische Komorbidität sollte eine Vorstellung beim psychiatrischen Fachkollegen erwogen werden.

PD Dr. med. habil. Thomas Jansen
Höntroper Str. 102
44869 Bochum