

Trauma Berufskrankh 2018 · 20 (Suppl 2):S97
<https://doi.org/10.1007/s10039-018-0355-1>
Online publiziert: 25. Januar 2018
© Springer Medizin Verlag GmbH, ein Teil von
Springer Nature 2018



W. Barthlen · S. Neuhofs

Klinik für Kinderchirurgie, Universitätsmedizin Greifswald, Körperschaft des öffentlichen Rechts,
Greifswald, Deutschland

Erratum zu: Spezifika der Traumatologie bei Kindern

Erratum zu:

Trauma Berufskrankh 2017

<https://doi.org/10.1007/s10039-017-0292-4>

Sehr geehrte Leser,

In der zunächst veröffentlichten Online-Version des Beitrags war eine falsche **Abb. 4** dargestellt. Bitte beachten Sie die hier dargestellte korrekte **Abb. 4**. Wir bitten, den Fehler zu entschuldigen.

Die Redaktion

Korrespondenzadresse

Prof. Dr. W. Barthlen

Klinik für Kinderchirurgie, Universitätsmedizin
Greifswald, Körperschaft des öffentlichen
Rechts
Ferdinand-Sauerbruch-Str. 1, 17475 Greifswald,
Deutschland
winfried.barthlen@uni-greifswald.de



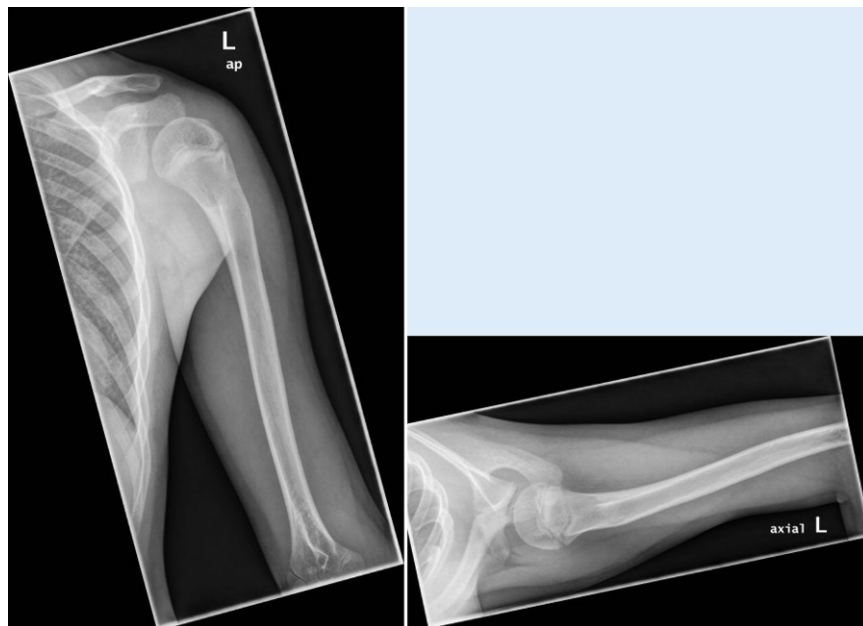

Abb. 4 ▲ Junge, 12 Jahre, nach 6 Monaten

Die Online-Version des Originalartikels ist unter
<https://doi.org/10.1007/s10039-017-0292-4> zu
finden.